

Sayfa	İlgili Yer	SON HALİ (Düzeltilmiş/İlave edilmiş/Çıkarılmış Hali)
8	Mine Sırtları DEĞİŞTİR	Oblik Sırt: Üst molarların hepsinde bulunur. Distobukkal tüberkülün TRIANGULER sırtı ile Meziopalatinal tüberkülün distal TRIANGULER sırtı arasında uzanır.
10	Maksiller Kanin DEĞİŞTİR	Akılda tutmak için bir hatırlatıcı: KISA MEMETİN ÜSTÜ BİR PİRESİZ İKİ KÖPEĞİ VAR. <i>kısa memet : meziali kısa</i> <i>üst bir piresiz : üst birinci premolar HARIÇ</i> <i>İki köpek: alt + üst kanin</i> kodlama değiştirildi.
10	Birinci Premolar EKLE	🔵 Bukkal tüberkülün mesial eğimi distal eğiminden daha uzundur. !! (Bu özelliğin görülmesi karakteristiktir.)
10	İkinci Premolar DEĞİŞTİR	EN SAĞDA YER ALAN MAVİ KUTUCUK İÇERİSİNDEKİ YAZI ŞU ŞEKİLDE DEĞİŞTİRİLDİ. ★ Üst birinci premolar dışında tüm premolarlarda ve alt-üst iki kaninde bukkal tüberkülün mezial sırtı, distal sırttan kısadır. Üst birinci premolarlarda mezial sırt, distalden uzundur ve bu çok karakteristik bir özelliktir. !!!!!!
11	- Maksiller Birinci Molar EKLE	🔔 Textbooklarda MP > MB > DB > DP > diye bir sıralama da mevcut. Direkt sıralama sorusu sorulursa elbette o soru için problem olacaktır. İki sıralamada da en büyük, en küçük gibi sıralamalar değişmiyor buralara dikkat. !!
56	- Post sistemleri / Prefabrike dezavantajları DEĞİŞTİR	Paralel postlar apikale uyumsuz ifadesi, paralel postlar sadece apikale uyumlu, koronale uyumsuz olarak değiştirildi.
59	- Çinkooksit Öjenol EKLE	Tam protezlerde ikinci ölçü materyali, deliksiz kaşık (deliksiz kaşığa sonradan delikler açılıyor, bu nedenle delikler delinmiş özel bireysel kaşık şeklinde de kabul edilir.) ile kullanılır. (AKICI)
66	- Döküm Hataları Görseller EKLE	Kısa, yuvarlak Kenar  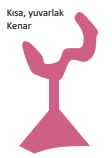 Yumrukl Döküm Tabanı Kısa, yuvarlak kenar + Yumrukl döküm tabanı Kısa, yuvarlak Kenar   Keskin Döküm Tabanı Kısa yuvarlak kenar + Keskin Döküm Tabanı
95	- İmplantoloji SP3 tablosu DEĞİŞTİR	Estetik: Metal Porselen: AYNİ Hibrit: AYNİ Monolitik Zirkonya: AYNİ Uzun Dönem Kullanılabilirlik: Monolitik Zirkonya: MÜKEMMEL
104	- İmplantoloji / Neleri Kesin Bilelim? ÇIKAR	➡ Radyograflar periimplant radyolusensi hakkında bilgi vermez ifadesini ÇIKAR.

Sayfa	İlgili Yer	SON HALİ (Düzeltilmiş/İlave edilmiş/Çıkarılmış Hali)
195	- Çene Yüz Protezleri EKLE / DEĞİŞTİR	ÇENE YÜZ PROTEZLERİ SINIFLANDIRILMASINDA YER ALAN AĞIZ İÇİ DEFECT PROTEZLERİ AŞAĞIDAKİ ŞEKİLDE DEĞİŞTİRİLDİ. ① Ağız İçi Defekt Protezleri ◆ Üst çene obtüratörleri ✓ Konjenital defekt obtüratörleri - Palatal lift protezleri (<i>Yumuşak damağı normal kapanma düzeyine taşımak ve oronazal ayrımı sağlamak için kullanılır. Palatopharyngeal bozuklukları gidermek için kullanılır.</i>) - Palatal augmentasyon protezi (<i>Dil ve sert damak temasını sağlamak için kullanılır. Konuşma ve yutkunma fonksiyonlarını düzenler.</i>) - Speech Aid protezler (<i>Yumuşak damağın kaybedildiği vakalarda, konuşmaya yardımcı olmak için kullanılır.</i>) ◆ Alt çene obtüratörleri - Flange protezleri (<i>Alt çenesini tekrarlayan hareketlerde aynı pozisyonda kapatamayan hastalarda alt çeneye tasarlanan protezlerdir.</i>)