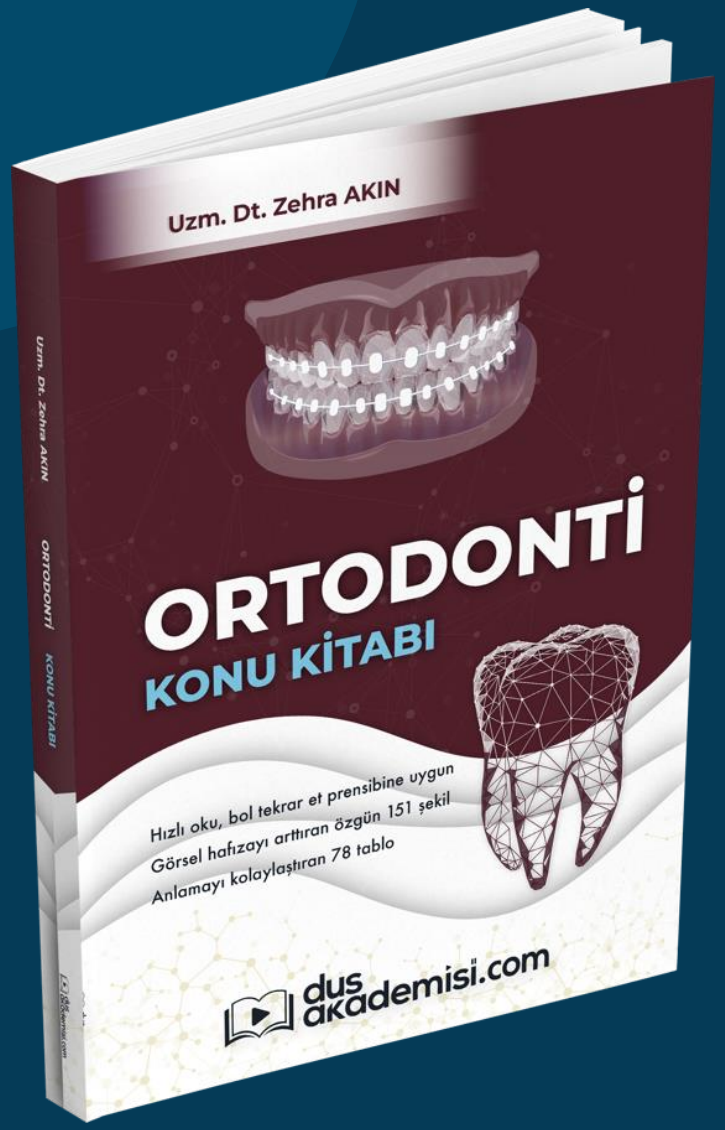


dus akademisi.com

2026 DUS 2. DÖNEM

ÇIKMIŞ SORU REFERANS RAPORU

Ortodonti

DUS Ortodonti Konu Kitabı · 48 sayfa

YAZAR

Uzm. Dt. Zehra AKIN

9/10	+1	10
Ortodonti sorusu	Diğer branş sorusu	Toplam referans

DUS'ta Ortodonti sorusu: 10

Konu Kitabı: 9/10 Ortodonti sorusu + 1 diğer branş sorusu, toplam 10 soruya referans.

Referans Haritası

DUS Ortodonti Konu Kitabı · **9/10 Ortodonti + 1 diğer branş = 10 soru**

Soru	Branş	Konu	Sayfa
KLİNİK 51	Ortodonti	Büyüme ve Gelişim · Mandibular Rotasyon	**9**
KLİNİK 52	Ortodonti	Büyüme ve Gelişim · Servikal Vertebra Maturasyonu	**23**
KLİNİK 53	Ortodonti	Dudak Damak Yarıkları · Alveoler Greftleme	**41**
KLİNİK 54	Ortodonti	Apareyler · Sabit Fonksiyonel Apareyler	**25**
KLİNİK 55	Ortodonti	Sabit Tedavi Teknikleri · Büküm Düzenleri	**38**
KLİNİK 56	Ortodonti	Ankraj · De Clerck Yöntemi	**21**
KLİNİK 58	Ortodonti	Alışkanlıklar · İnfantil Yutkunma	**33**
KLİNİK 60	Ortodonti	Apareyler · Fonksiyonel Apareyler	**25**
KLİNİK 28	**Ağız Diş ve Çene Cerrahisi**	Sendromlar · Kraniofasiyal Dysostozis	**43**

SORUNUN ÖZÜ

Mandibulanın anterior büyüme rotasyonunun yüz bulguları

ANAHTAR KELİME

anterior rotasyon

DOĞRU CEVAP

✓ **Konveks profil beklenmez**

BİLGİ

Overbite artar, alt ön yüz kısalır, çene ucu belirginleşir.



KİTAPTAKİ KARŞILIĞI

DUS Ortodonti Konu Kitabı

Sayfa 9

- Mandibula **saatin tersi** yönde hareket eder
- Overbite ⬆
- Alt ön yüz yüksekliği ⬇
- Antegonial çentik **silikleşir**
- Çene ucu **belirginleşir**

SORUNUN ÖZÜ

CVM evrelerinde vertebra alt sınırı konkavitesi

ANAHTAR KELİME

CS3

DOĞRU CEVAP

✓ **CS3**

BİLGİ

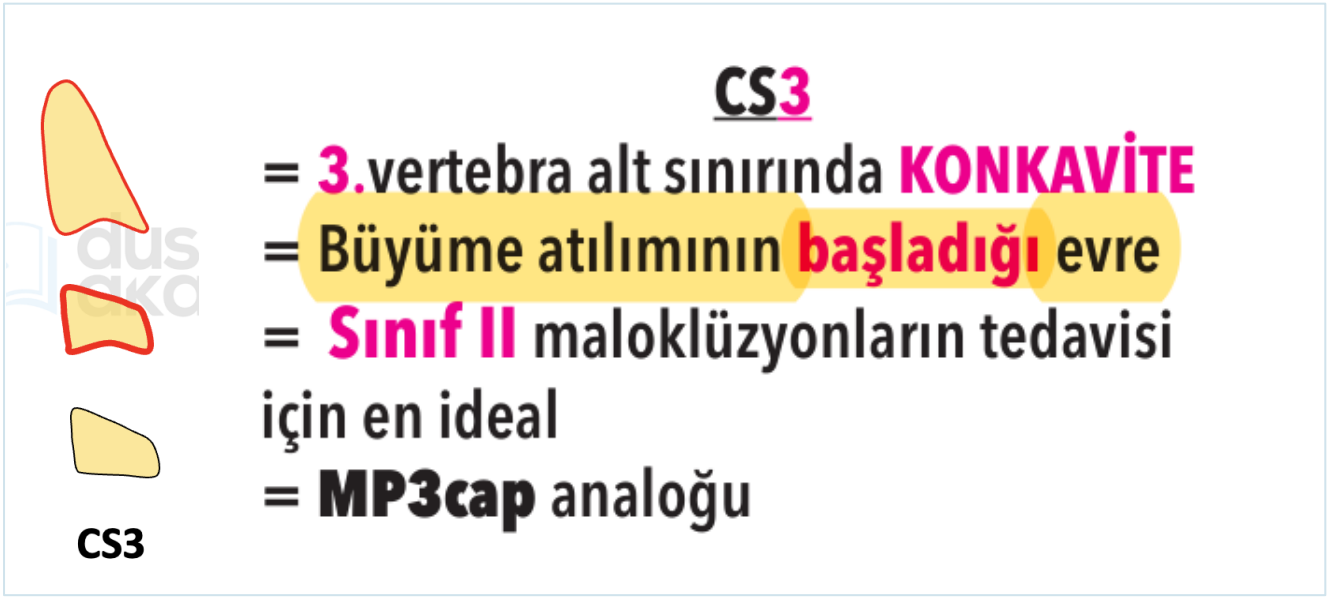
CS2'de C2, **CS3**'te C3 alt sınırında konkavite başlar; **CS3** büyüme atılımının başladığı, MP3cap'e denk evredir.



KİTAPTAKİ KARŞILIĞI

DUS Ortodonti Konu Kitabı

Sayfa 23



SORUNUN ÖZÜ

Sekonder alveoler kemik greftlemesinin zamanı ve amacı

ANAHTAR KELİME

alveoler greftleme

DOĞRU CEVAP

✓ **Daimi kaninler sürmeden önce yapılır**

BİLGİ

Sürecek kanine kemik sağlar; ideal yaş 7–10.



KİTAPTAKİ KARŞILIĞI

DUS Ortodonti Konu Kitabı

Sayfa 41

6-12 yaş

→ Yüz maskesi
→ Keser konumunun düzeltilmesi
→ Alveoler greftleme (**7-10 yaş**)

12-18 yaş

→ **Ortognatik cerrahi**
→ Protetik/restoratif tedaviler

SORUNUN ÖZÜ

Ortodontik uygulamaların dental yan etkileri

ANAHTAR KELİME

sabit fonksiyonel

DOĞRU CEVAP

✓ **Sabit fonksiyonel aparey üst molarda ekstrüzyon yapar**

BİLGİ

Sabit fonksiyonel apareyler maksiller molarları distalize/intrüze, mandibular keserleri protrüze eder.



KİTAPTAKİ KARŞILIĞI

DUS Ortodonti Konu Kitabı

Sayfa 25



SORUNUN ÖZÜ

Ark teli büküm düzenlerinin işlevi

ANAHTAR KELİME

II. düzen

DOĞRU CEVAP

✓ **Mezio-distal angulasyon (tip)**

BİLGİ

I. düzen in/out, **II. düzen** vertikal tipping (angulasyon), **III. düzen** tork bükümüdür.



KİTAPTAKİ KARŞILIĞI

DUS Ortodonti Konu Kitabı

Sayfa 38

PRECRİPSİYON

→ I.düzen bükümleri (horizontal - in/out)

braket taban kalınlıklarının değiştirilmesi

→ II. düzen bükümleri (vertikal - tipping)

slotun vertikal konumunun değiştirilmesi

→ III. düzen bükümleri (tork)

slot/base angulasyonu değiştirilerek tel bükümleri min. indirilmiştir

Modifikasyonları;

- ROTH - MBT - ANDREWS - Ricketts

SORUNUN ÖZÜ

Sınıf II molar distalizasyonu ile ilgisiz yöntem

ANAHTAR KELİME

De Clerck

DOĞRU CEVAP

✓ **De Clerck yöntemi (Sınıf III tedavisi)**

BİLGİ

De Clerck: maksiller retrognatiye bağlı iskeletsel Sınıf III'te plaklarla Sınıf III elastik. Pendulum/Pendex distalize eder.



KİTAPTAKİ KARŞILIĞI

DUS Ortodonti Konu Kitabı

Sayfa 21

De Clerck Yöntemi

→ **Maksiller retrognatiye bağlı İskeletsel Sınıf III tedavisinde etkili**

→ İnfrazigomatik çıkıntı ve alt anteriora miniplak yerleşimi

→ İdeal yaş **12-14 yaş**

→ **150-200 gr** kuvvet

→ İntermaksiller Sınıf III elastik

SORUNUN ÖZÜ

Dil itmeye bağlı ön açık kapanışın tedavisi

ANAHTAR KELİME

alışkanlık kırıcı

DOĞRU CEVAP

✓ **Alışkanlık kırıcı aparey**

BİLGİ

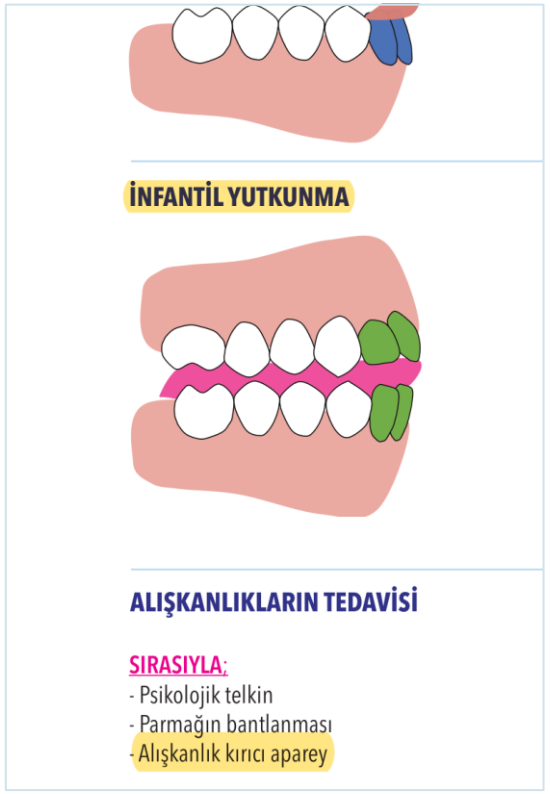
İnfantil yutkunmada keserler labiale eğilir ve açık kapanış olur; telkin sonrası **alışkanlık kırıcı** aparey kullanılır.



KİTAPTAKİ KARŞILIĞI

DUS Ortodonti Konu Kitabı

Sayfa 33



SORUNUN ÖZÜ

Pubertal dönemde mandibular retrognatinin tedavisi

ANAHTAR KELİME

aktivatör

DOĞRU CEVAP

✓ **Andresen aktivatörü**

BİLGİ

Mandibular retrüzyona bağlı Sınıf II'de pubertal atılımda (CS3/MP3cap) fonksiyonel aparey kullanılır.



KİTAPTAKİ KARŞILIĞI

DUS Ortodonti Konu Kitabı

Sayfa 25

dusakademisi.com
ORTODONTİ

Mandibular **RETRÜZYON** kaynaklı Sınıf II vakalarda

Fonksiyonel Apareyler

HAREKETLİ FONKSİYONEL

ETKİLERİ;

→ Mandibulanın **ANTERİOR**a alınması
→ Mandibular keserlerde **PRO**trüzyon
→ Maksiller keserlerde **RE**trüzyon
→ Mandibulanın **POSTERİOR** rotasyonu
→ Mandibular molarlarda **EKS**trüzyon
→ Deep bite ⬇
→ Alt yüz yüksekliği ⬆

+1

DİĞER BRANŞLAR

Ortodonti kitabının referans verdiği diğer branş soruları

Ağız Diş ve Çene Cerrahisi (1)

SORUNUN ÖZÜ

Kraniyosinostoz görülen sendromlar

ANAHTAR KELİME

süturların erken kapanması

DOĞRU CEVAP

✓ **Stickler sendromunda kraniyosinostoz beklenmez**

BİLGİ

Apert, Crouzon ve Pfeiffer gibi kraniofasiyal dysostozislerde süturlar erken kapanır.



KİTAPTAKİ KARŞILIĞI

DUS Ortodonti Konu Kitabı

Sayfa 43

Apert Sendromu

→ Kraniofasiyal dysostozis

→ Kranial süturların **ERKEN** kapanması
→ **Maksiller** gelişim geriliği
→ Yüksek ve çıkık alın(Frontal bossing)
→ Sindaktili

Crouzon Sendromu

→ Kraniofasiyal dysostozis

→ Maksilla posterior ve superior süturların **ERKEN** kapanması
→ **Orta yüz** gelişim geriliği
→ **Maksiller** gelişim geriliği
→ Göz küreleri dışa ve aşağıya dönük
→ Hipertelorizm