

2024 EKİM DUS REFERANSLARI

ANATOMİ
UZM. DR. TAMER ÇELİK

  **dus
akademisi.com**



- **ANATOMİ KONU KİTABI 6/6**



**ANATOMİ
SORU KAMP**

DR. TAMER ÇELİK



   **dus
akademisi.com**

- **ANATOMİ SORU KAMPI 6/6**



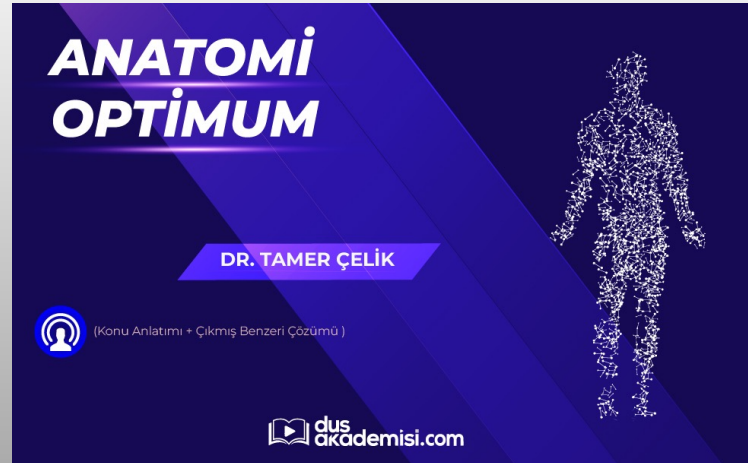

- **ANATOMİ VIDEO PAKETİ 6/6**

ANATOMİ

2024
EKİM
DUS ÇIKMIŞ
SORU

Anatomi Konu Kitabı Sayfa 57

Uyanmaya yakın melatonin salgısı

- ▶ Nucleus **supraopticus**: Antidiüretik hormon (ADH) salgılar. Hasarında diabetes insipidus oluşur.
- ▶ Nucleus **paraventricularis**: Oksitosin salgılar.
- ▶ Nucleus **suprachiasmaticus**: Sirkadiyen ritim ile ilgilidir.
- ▶ Nuclei **mamillares**: Hafıza (**memory**) ile ilgilidir.
- ▶ Nucleus ventro**medialis**: Tokluk merkezi **Lateral** hypothalamus: Açlık merkezi
- ▶ Nucleus **arcuatus**: Adenohipofiz hormonları

Anatomi Soru Kampı Soru 277

ANATOMİ > **Nöroanatomi** > Diencephalon

2024 Ekim DUS ANATOMİ Soru Kampı

277

ADH

Hangi çekirdeğin hasarında diabetes insipidus oluşur?

- A) Nucleus supraopticus**
- B) Nucleus paraventricularis **Oksitosin**
- C) Nucleus suprachiasmaticus **Sirkadiyen?**
- D) Nucleus mamillares **Memory**
- E) Nucleus arcuatus **Adenohipofiz hormonları**
- G) Nucleus ventromedialis **Tokluk**
- H) Preoptik alan **Vücut ısısı?**



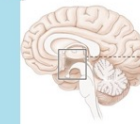

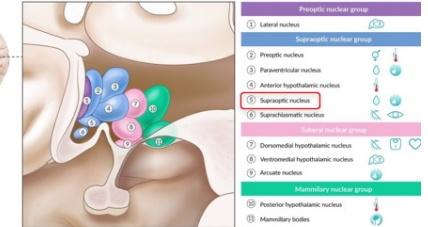

Lateral hypothalamus, açlık merkezi

2024
EKİM

ANATOMİ

! Nucleus supraopticus Antidiüretik hormon

Hasarında diabetes insipidus oluşur.

Nucleus paraventricularis Oksitosin salgılar. !

Nucleus suprachiasmaticus Sirkadiyen ritim ile ilgilidir.

Nuclei mamillares Hafıza ile ilgilidir.

Nucleus ventromedialis Tokluk

Lateral hypothalamus Açlık

Nucleus arcuatus Adenohipofiz

Vücut Isısı Preoptik alan

Hypothalamus

Anterior pituitary
(adenohypophysis)

Posterior pituitary
(neurohypophysis)



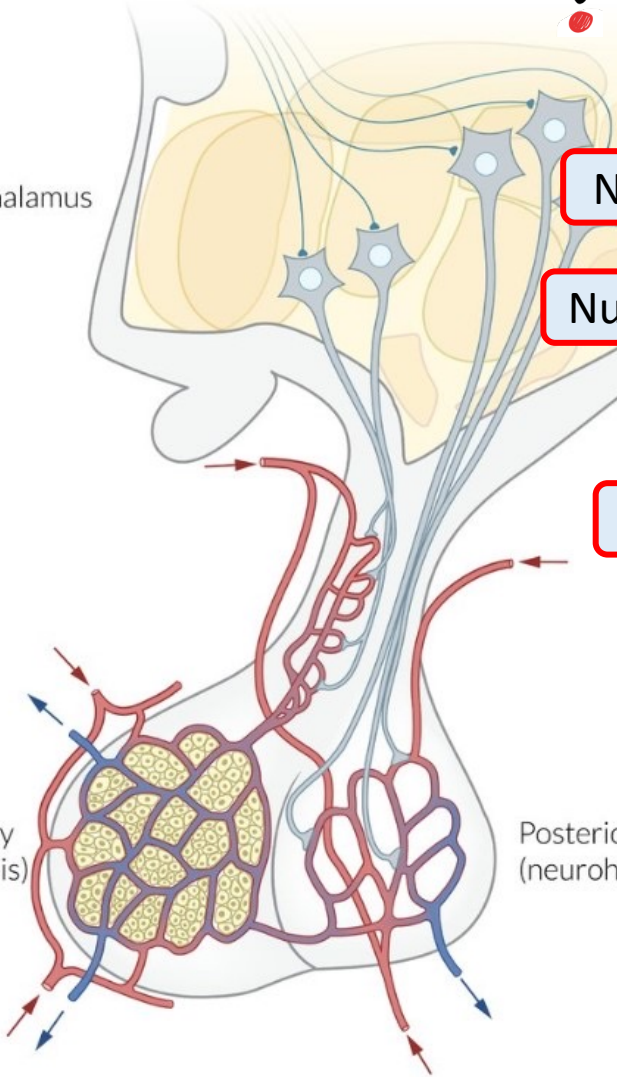

ANATOMİ

2024
EKİM
DUS ÇIKMIŞ
SORU

ADH

Hangi çekirdeğin hasarında diabetes insipidus oluşur?

A) Nucleus supraopticus

B) Nucleus paraventricularis Oksitosin

C) Nucleus suprachiasmaticus Sirkadiyen?

D) Nucleus mamillares Memory

E) Nucleus arcuatus Adenohipofiz hormonları

G) Nucleus ventromedialis Tokluk

H) Preoptik alan Vücut ısısı?



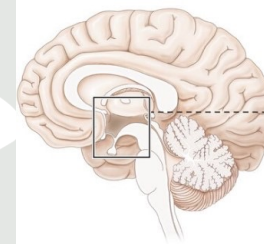

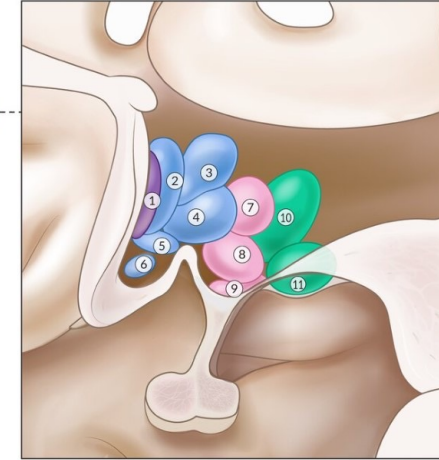

Preoptic nuclear group	
① Lateral nucleus	
Supraoptic nuclear group	
② Preoptic nucleus	♀
③ Paraventricular nucleus	♀
④ Anterior hypothalamic nucleus	♀
⑤ Supraoptic nucleus	♀
⑥ Suprachiasmatic nucleus	♀
Tuberal nuclear group	
⑦ Dorsomedial hypothalamic nucleus	♀
⑧ Ventromedial hypothalamic nucleus	♀
⑨ Arcuate nucleus	♀
Mammillary nuclear group	
⑩ Posterior hypothalamic nucleus	♀
⑪ Mammillary bodies	♀

Lateral hypothalamus, açlık merkezi

ANATOMİ

2024
EKİM
DUS ÇIKMIŞ
SORU

Anatomi Konu Kitabı Sayfa 26

A. thyroidea superior

ACE'nin ilk dalı.

A. laryngea superior dalı, n. laryngea superior r. internus (N. vagus) ile birlikte membrana thyroidea'yı deler. N. laryngea superior r. externus ile komşudur.



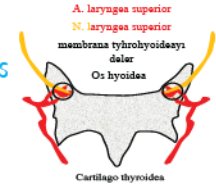

26

Membrana thyrohyoidea

Anatomi Soru Kampı Soru 345

ANATOMİ > Nöroanatomi > Kranial Sinirler

2024 Ekim DUS ANATOMİ Soru Kampı

345

Membrana thyrohyoidea'yı delen iki yapı hangi seçenekte doğru verilmiştir?

- A) A. thyroidea superior – N. thyroidea inferior
- B) A. thyroidea superior – N. laryngeus superior r. externus
- ☒ C) A. laryngeus superior – N. laryngeus superior r. internus
- D) A. thyroidea inferior – N. laryngeus recurrens
- E) A. thyroidea inferior – N. laryngeus inferior

N. laryngeus superior r. externus

M. cricothyroideus

N. laryngeus superior recurrens (N. laryngeus inferior)

Diğer kaslar

Duyu



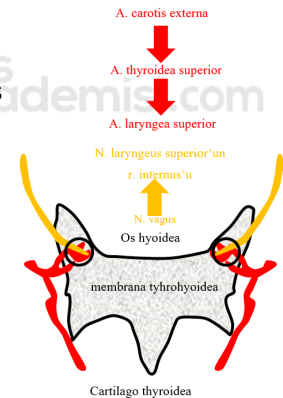

ANATOMİ

2024
EKİM
DUS ÇIKMIŞ
SORU

Membrana thyrohyoidea



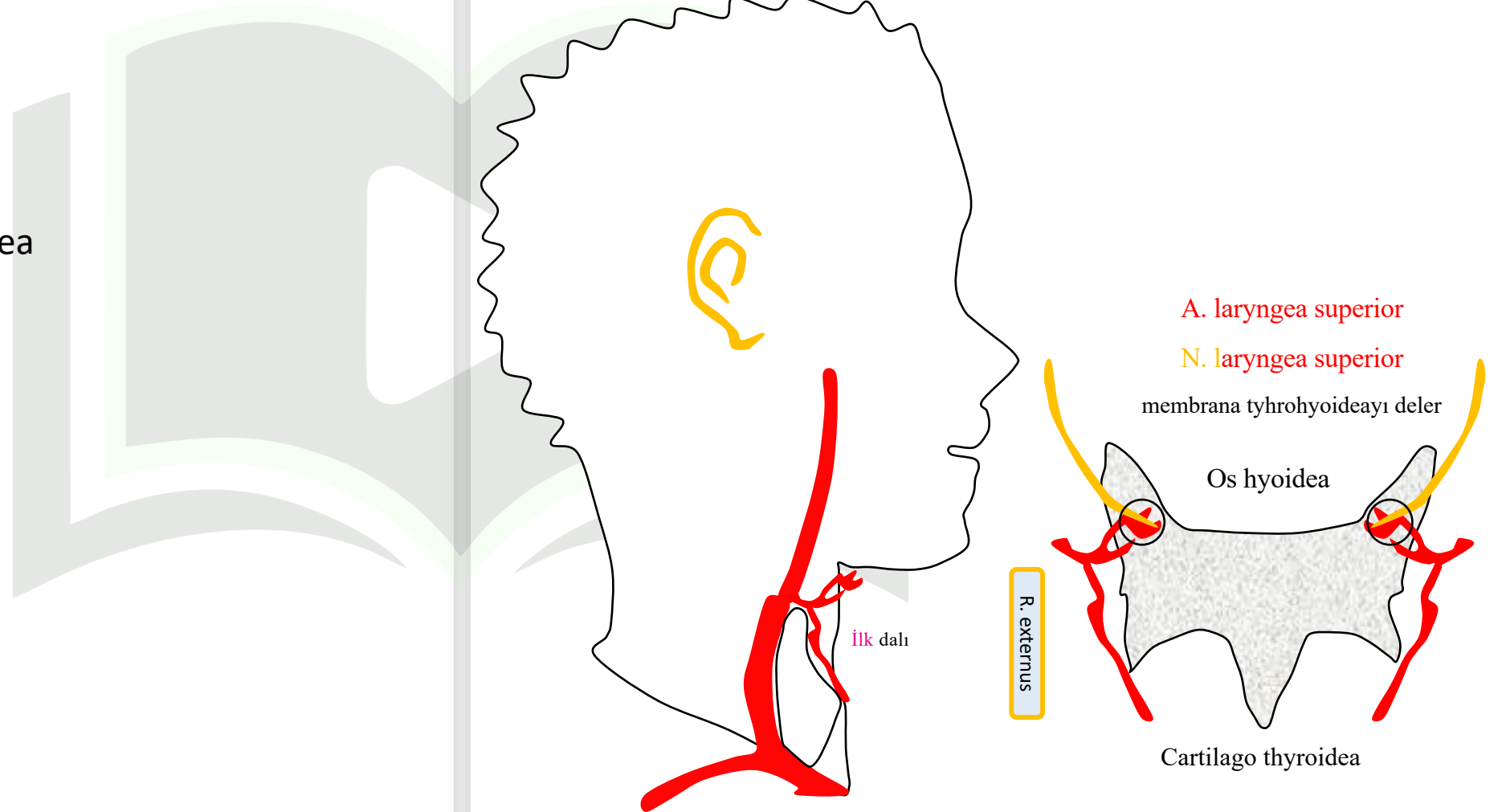

ANATOMİ

2024
EKİM
DUS ÇIKMIŞ
SORU

Membrana thyrohyoidea'yı delen iki yapı hangi seçenekte doğru verilmiştir?

- A) A. thyroidea superior – N. thyroidea inferior
- B) A. thyroidea superior – N. laryngeus superior r. externus
- C) A. laryngeus superior – N. laryngeus superior r. internus**
- D) A. thyroidea inferior – N. laryngeus recurrens
- E) A. thyroidea inferior – N. laryngeus inferior

N. laryngeus superior r. externus

M. cricothyroideus

Cerrahi



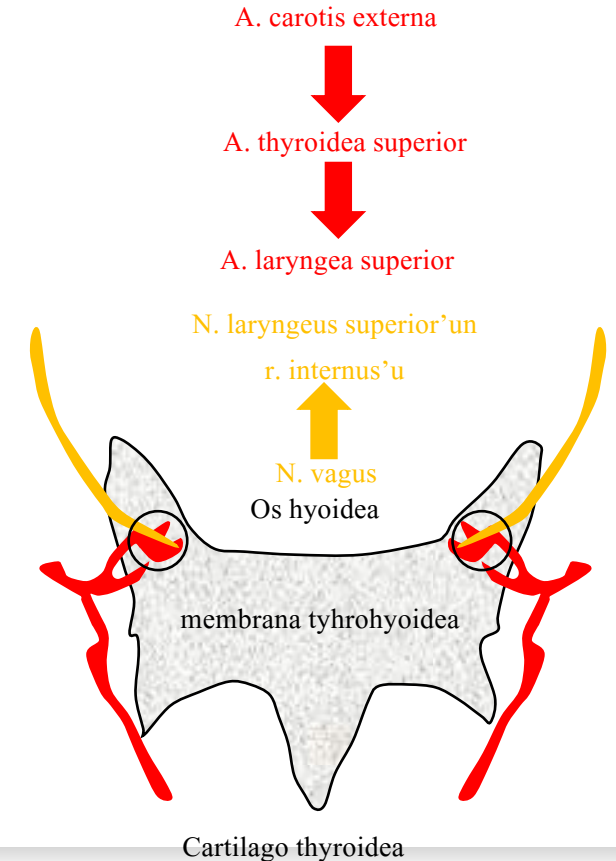

ANATOMİ

2024
EKİM
DUS ÇIKMIŞ
SORU

Burun kökü kırışıklık

Anatomi Konu Kitabı Sayfa 40

- ✓ M. orbicularis oculi: Göz kapaklarını sarar. Gözü kapatır. Burun kökünün üzerinde **vertical** kırışıklık oluşturur. Gözyaşını ductus nasolacrimalis'e yönlendirir.
- ✓ M. **depressor** supercilii: Kaşların iç kısmını aşağı çeker.
- ✓ M. **corrugator** supercili: Glabella üzerinde **vertical** kırışıklık oluştur. Kaşları **çatar**.
- ✓ M. **procerus**: Glabella üzerinde **transvers** kırışıklık oluşturur.

Anatomi Soru Kampı Soru 203

ANATOMİ > Kaslar > Mimik Kasları

2024 Ekim DUS ANATOMİ Soru Kampı

203

M. levator palpebra superior'un antagonisti olan kas hangisidir?

- A) M. occipitofrontalis
- B) M. procerus Glabella üzerinde transvers kırışıklık
- C) M. corrugator supercili Glabella üzerinde vertical kırışıklık
- D) M. orbicularis oculi**
- E) M. depressor supercili



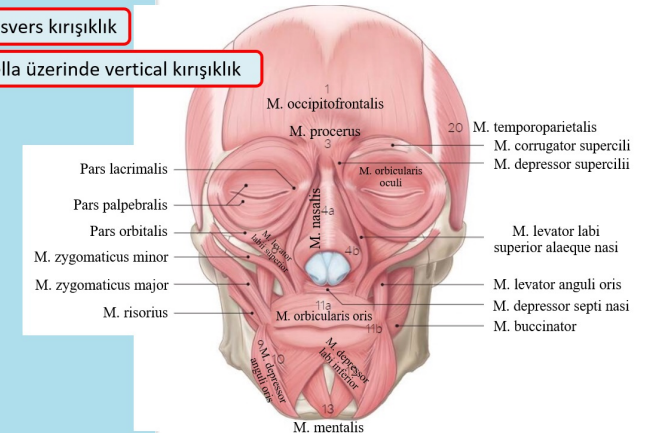

2024
EKİM
DUS ÇIKMIŞ
SORU



Pars lacrimalis
Pars palpebralis
Pars orbitalis
M. zygomaticus minor
M. zygomaticus major
M. risorius

Yüzü besleyen arter

A. facialis

Yüzün veni

V. facialis

Bütün mimik kaslarının siniri

N. facialis



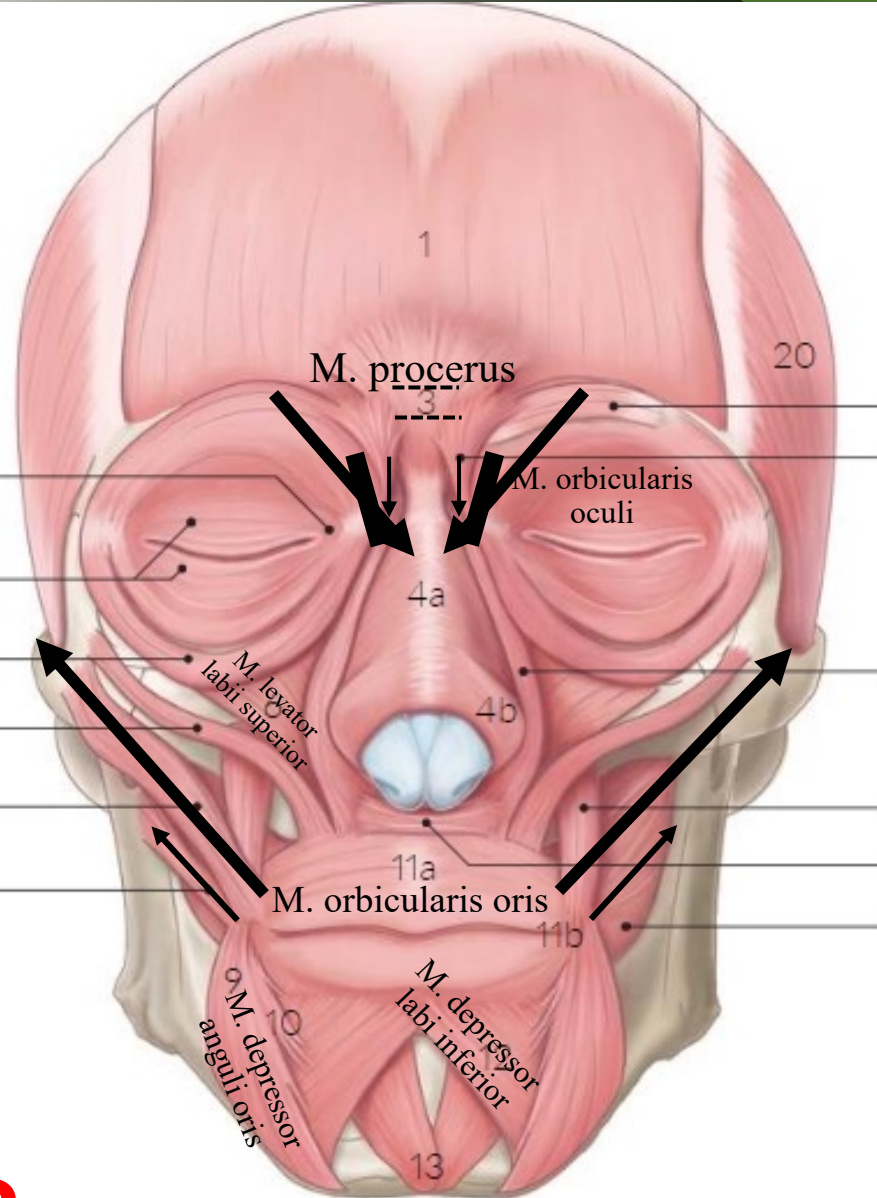

M. corrugator supercili
M. depressor supercili

M. levator labii superior
alaeque nasi

V.a.n. infraorbitalis

M. levator anguli oris

M. buccinator

Derin



For.
infraorbitale'nin
üzerinde

Fossa canina

M. mentalis

ANATOMİ

2024
EKİM
DUS ÇIKMIŞ
SORU

M. levator palpebra superior'un
antagonisti olan kas hangisidir?

A) M. occipitofrontalis

B) M. procerus Glabella üzerinde transvers kırışıklık

C) M. corrugator supercili Glabella üzerinde vertical kırışıklık

D) M. orbicularis oculi

E) M. depressor supercili



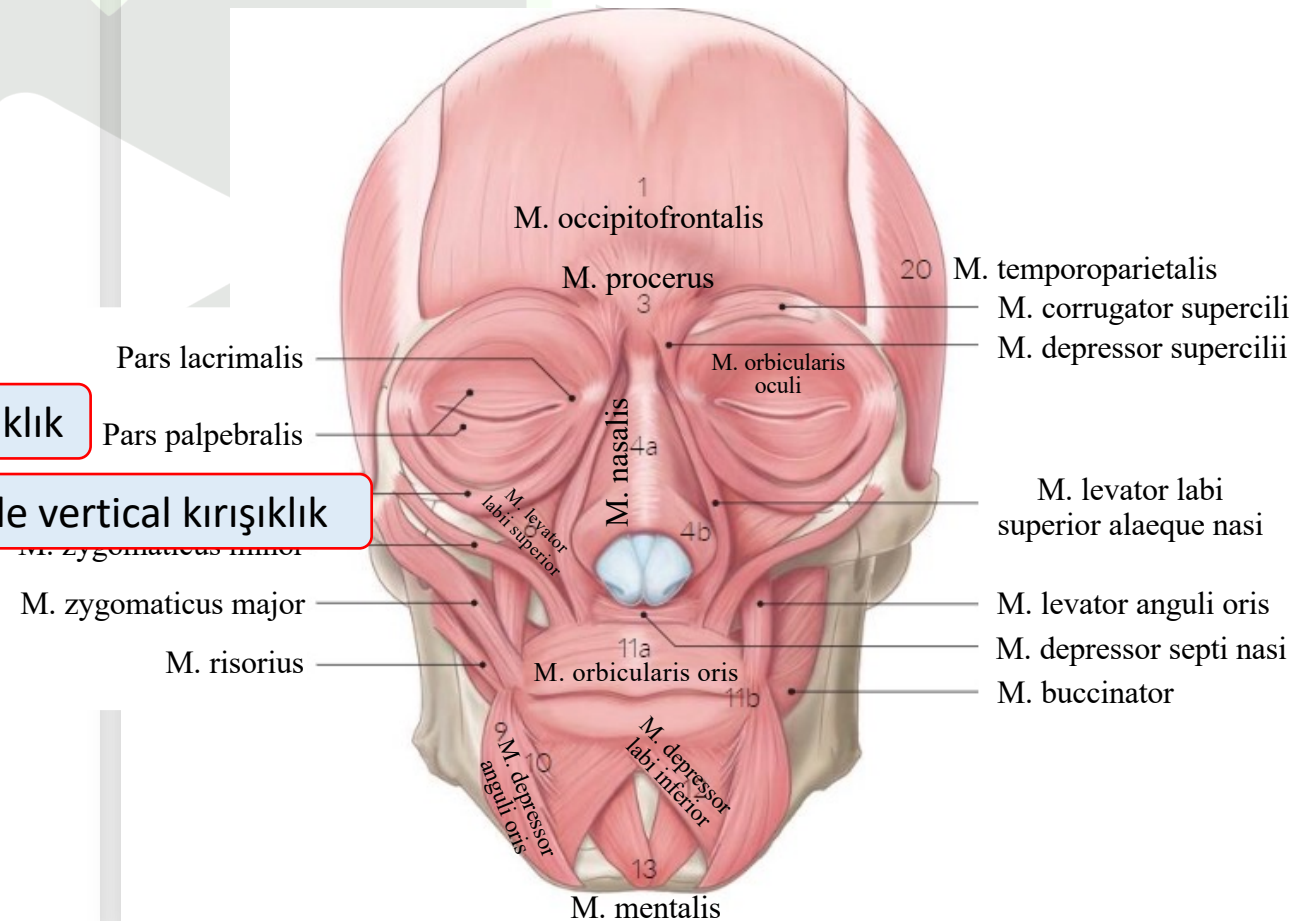

ANATOMİ

2024
EKİM
DUS ÇIKMIŞ
SORU

Anatomi Konu Kitabı Sayfa 43

**Trigonum
Suboccipitale**

M. rectus capitis posterior major
M. obliquus capitis superior
M. obliquus capitis inferior
Döşemesi membrana atlantooccipitalis posterior

→ A. vertebralis → N. suboccipitalis



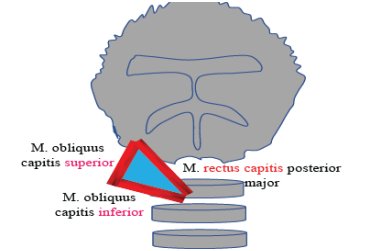

43

Trigonum suboccipitale

Anatomi Soru Kampı Soru 228

ANATOMİ > Kaslar > Boyun Üçgenleri

2024 Ekim DUS ANATOMİ Soru Kampı

228

Hangisi trigonum suboccipitale içerisinde bulunur?

- A) A. occipitalis
- B) A. vertebralis**
- C) N. accessorius
- D) Ansa cervicalis
- E) V. vertebralis

V. brachiocephalica'ya açılır



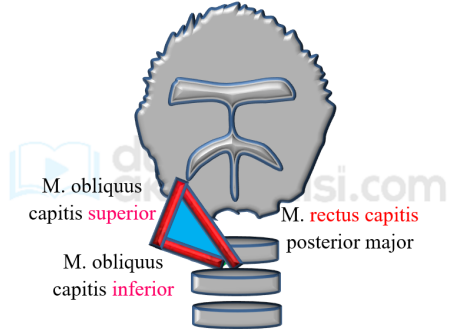

Döşemesi, membrana atlantooccipitalis posterior

A. vertebralis

N. suboccipitalis

ANATOMİ

2024
EKİM
DUS ÇIKMIŞ
SORU

Trigonum suboccipitale

M. obliquus capitis superior

M. rectus capitis posterior major

M. obliquus capitis inferior

A. vertebralis

N. suboccipitalis

Döşemesi, membrana atlantooccipitalis posterior



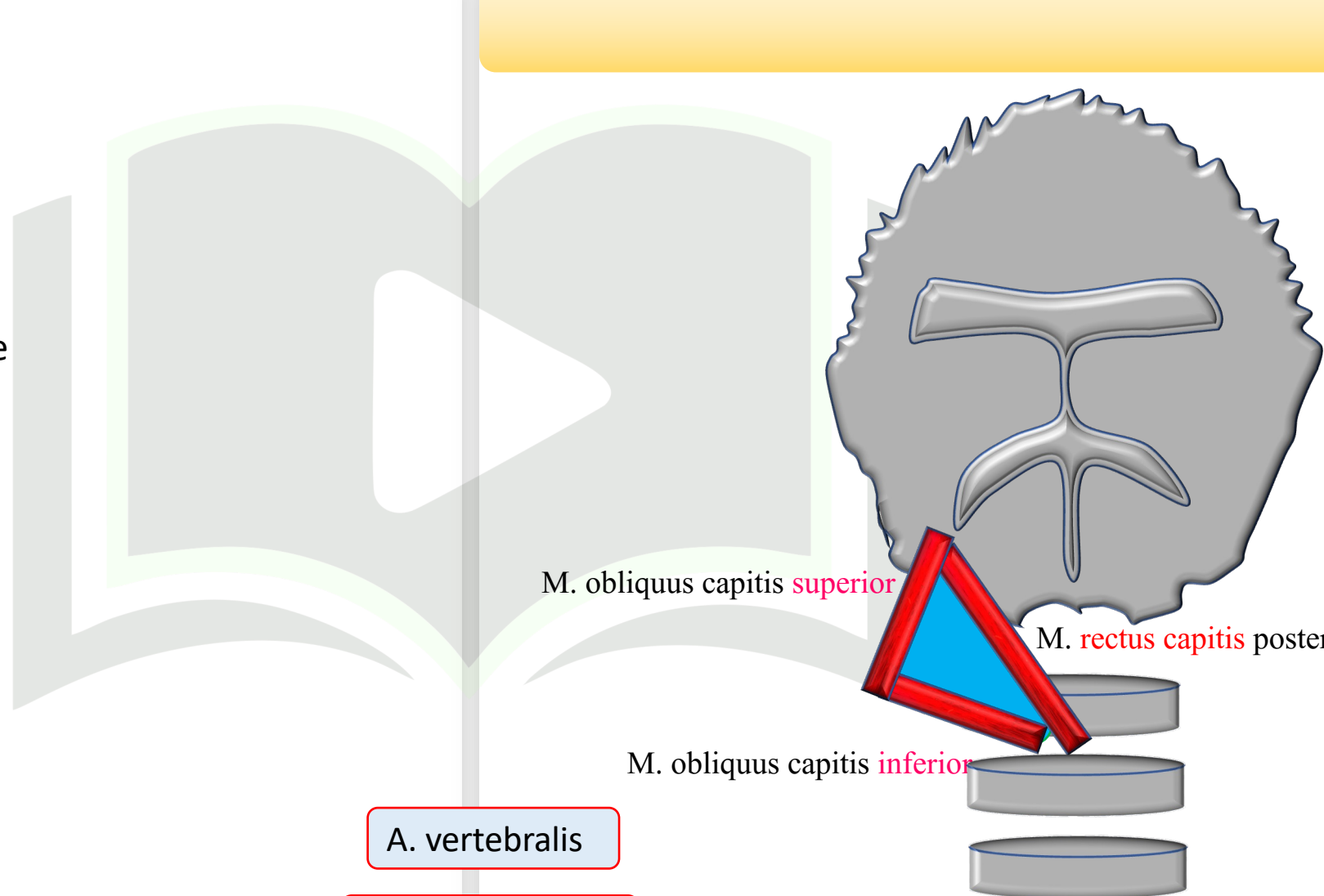

ANATOMİ

2024
EKİM
DUS ÇIKMIŞ
SORU

Hangisi trigonum suboccipitale içerisinde bulunur?

- A) A. occipitalis
- B) A. vertebralis**
- C) N. accessorius
- D) Ansa cervicalis
- E) V. vertebralis

V. brachiocephalica'ya açılır



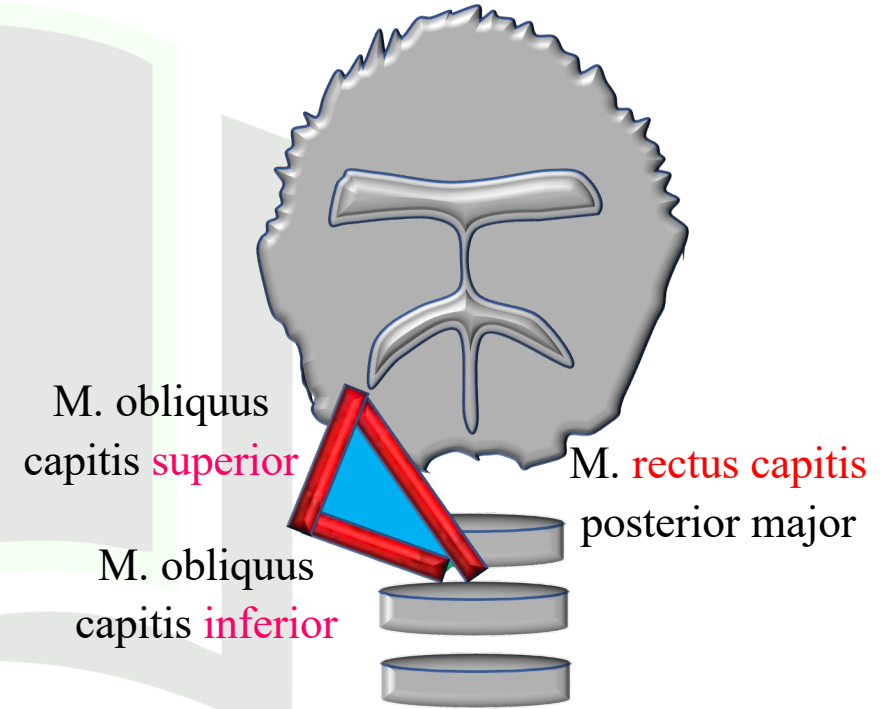

Döşemesi, membrana atlantooccipitalis posterior

A. vertebralis

N. suboccipitalis

ANATOMİ

Anatomi Konu Kitabı Sayfa 11

Os palatinum

- Cavitas oris, cavitas nasi, cavitas orbitalis ve fossa pterygopalatina'nın yapısına katılır. Maxilla ile birlikte palatum durum'u oluşturur. (Maxilla proc. palatinus + Palatinum lamina horizontalis) Yukarı uzanan parçası (lamina perpendicularis) orbita alt duvarının yapısına katılır. Maxilla ile arasında canalis palatinus major bulunur.
- İçerisinden a. palatinus descendens (a. palatina major) ve n. palatinus major geçer.

Anatomi Soru Kampı Soru 323

ANATOMİ > Nöroanatomi > Kranial Sinirler

2024 Ekim DUS ANATOMİ Soru Kampı

323

Aksırma refleksi

N. maxillaris / 5-7-10-12-N. phrenicus

N. maxillaris'in terminal dalı hangisidir?

A) N. infraorbitalis

B) R. ganglionares

C) N. zygomaticus

D) N. alveolaris superior

E) N. palatinus major

Alt göz kapağı
Zygoma üzeri deri

Üst dudak

Alt dudak, n. mentalis

Gang. pterygopalatinum

Üst damak

Burun boşluğundaki salgı bezlerine sekresyon yaptıramayan hasta

N. trigeminus, PS özellik yok

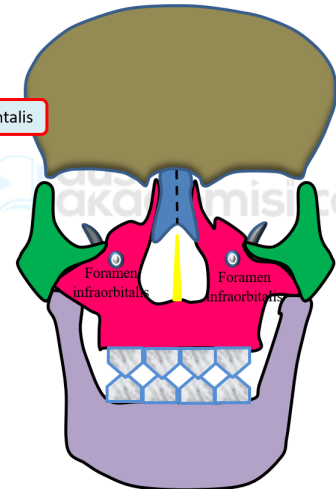

N. palatinus major

2024
EKİM
DUS ÇIKMIŞ
SORU

ANATOMİ

2024
EKİM
DUS ÇIKMIŞ
SORU



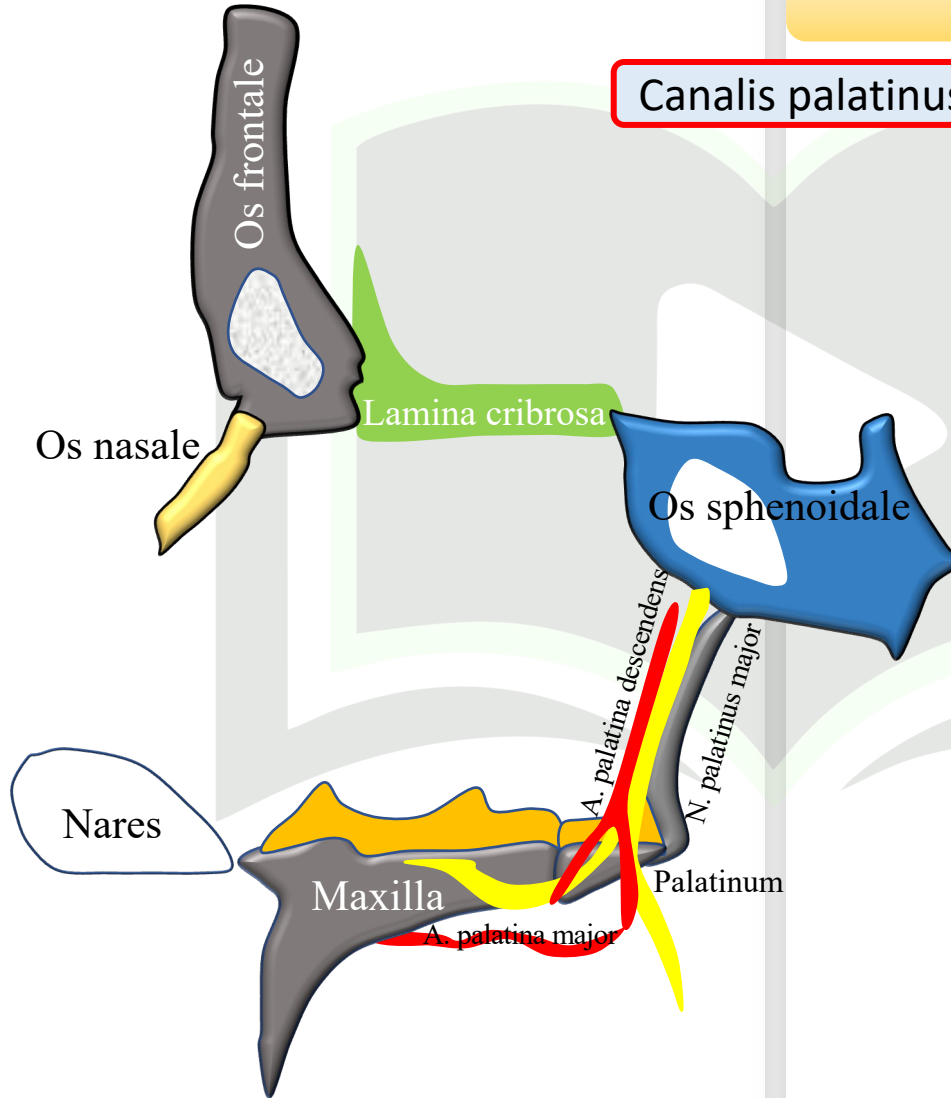

Canalis palatinus major



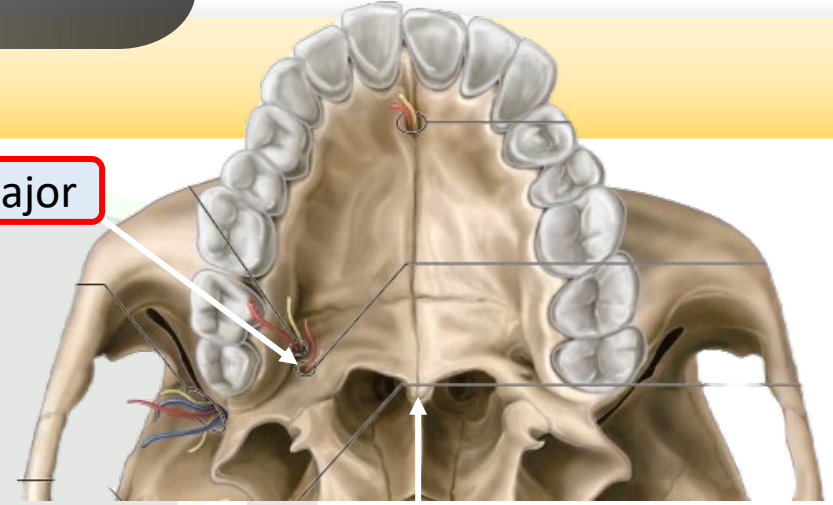

Spina nasalis
posterior

M. uvula

ANATOMİ

2024
EKİM
DUS ÇIKMIŞ
SORU

Aksırma refleksi

N. maxillaris / 5-7-10-12-N. **phrenicus**

N. maxillaris'in terminal dalı hangisidir?

A) N. infraorbitalis

TUS

Alt göz kapağı
Zygoma üzeri deri

Üst dudak

Alt dudak, n. mentalis

B) R. ganglionares

C) N. zygomaticus

D) N. alveolaris superior

E) N. palatinus major

Gang. pterygopalatinum

Üst damak

Burun boşluğundaki salgı bezlerine
sekresyon yaptıramayan hasta



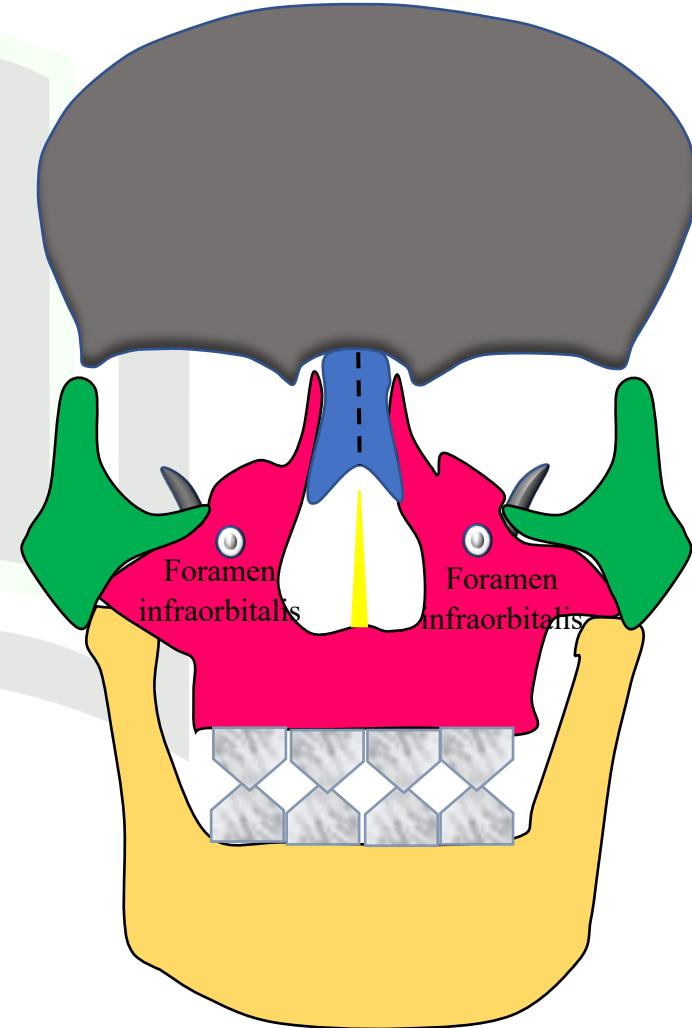

ANATOMİ

Anatomi Konu Kitabı Sayfa 20

Gl. submandibularis ve gl. sublingualis'in parasempatik innervasyonu n. facialis'in chorda tympani dalı ile sağlanır. (N. lingualis'in içinde taşınır)

N. lingualis hasarı

Anatomi Soru Kampı Soru 332

ANATOMİ > Nöroanatomi > Kranial Sinirler

2024 Ekim DUS ANATOMİ Soru Kampı

332



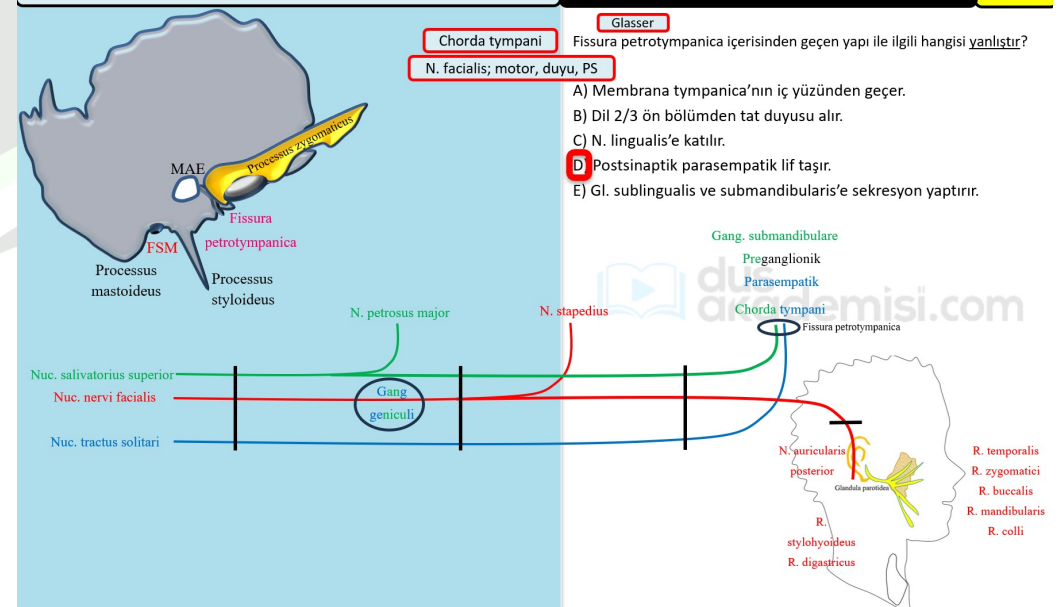

ANATOMİ

2024
EKİM
DUS ÇIKMIŞ
SORU



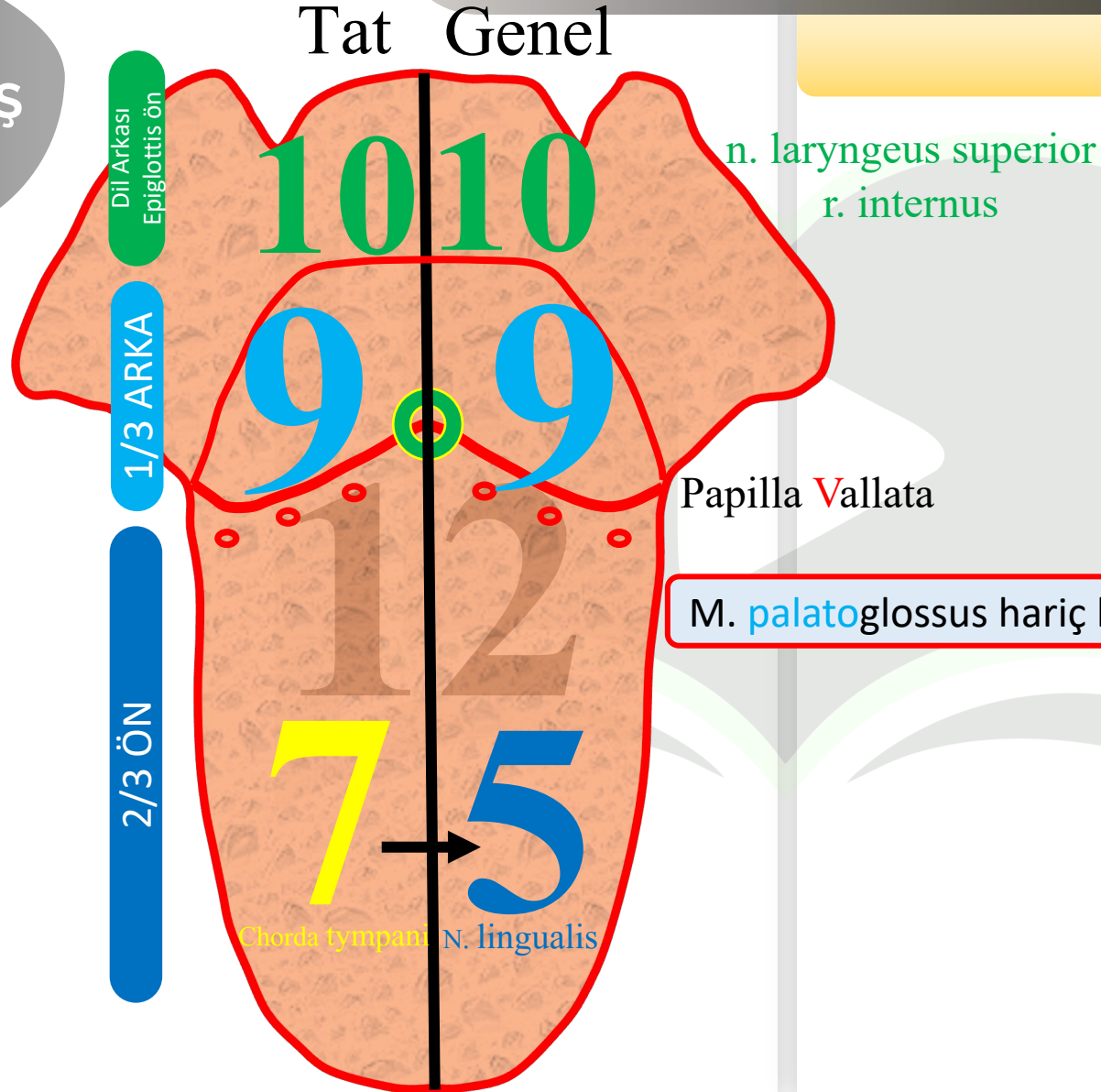

M. palatoglossus hariç bütün dil kaslarını siniri; n. hypoglossus



ANATOMİ

Glasser

Chorda tympani

Fissura petrotympanica içerisinde geçen yapı ile ilgili hangisi yanlıştır?

N. facialis; motor, duyu, PS

- A) Membrana tympanica'nın iç yüzünden geçer.
- B) Dil 2/3 ön bölümden tat duysu alır.
- C) N. lingualis'e katılır.
- D) Postsinaptik parasempatik lif taşıır.**
- E) Gl. sublingualis ve submandibularis'e sekresyon yaptırır.

Gang. submandibulare

Preganglionik

Parasempatik

Chorda tympani

Fissura petrotympanica

Nuc. salivatorius superior

Nuc. nervi facialis

Nuc. tractus solitari

N. petrosus major

N. stapedius

Gang geniculi

N. auricularis posterior

Glandula parotidea

R. stylohyoideus

R. digastricus

R. temporalis

R. zygomatici

R. buccalis

R. mandibularis

R. colli

2024
EKİM
DUS ÇIKMIŞ
SORU



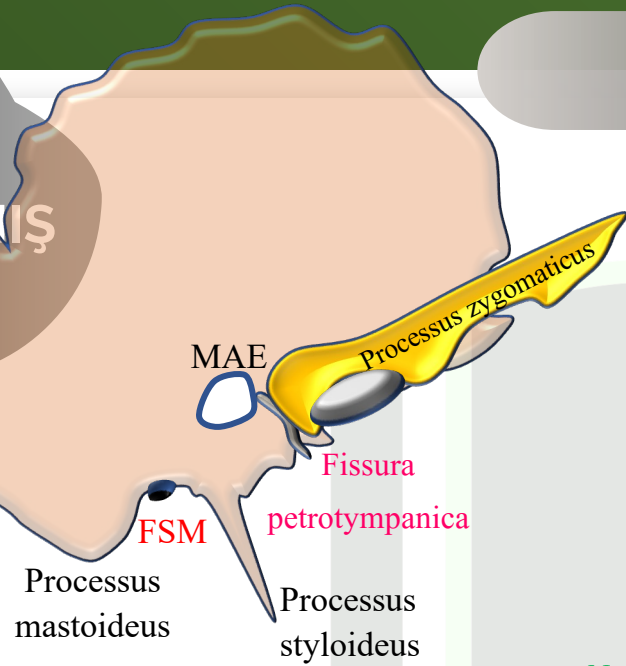

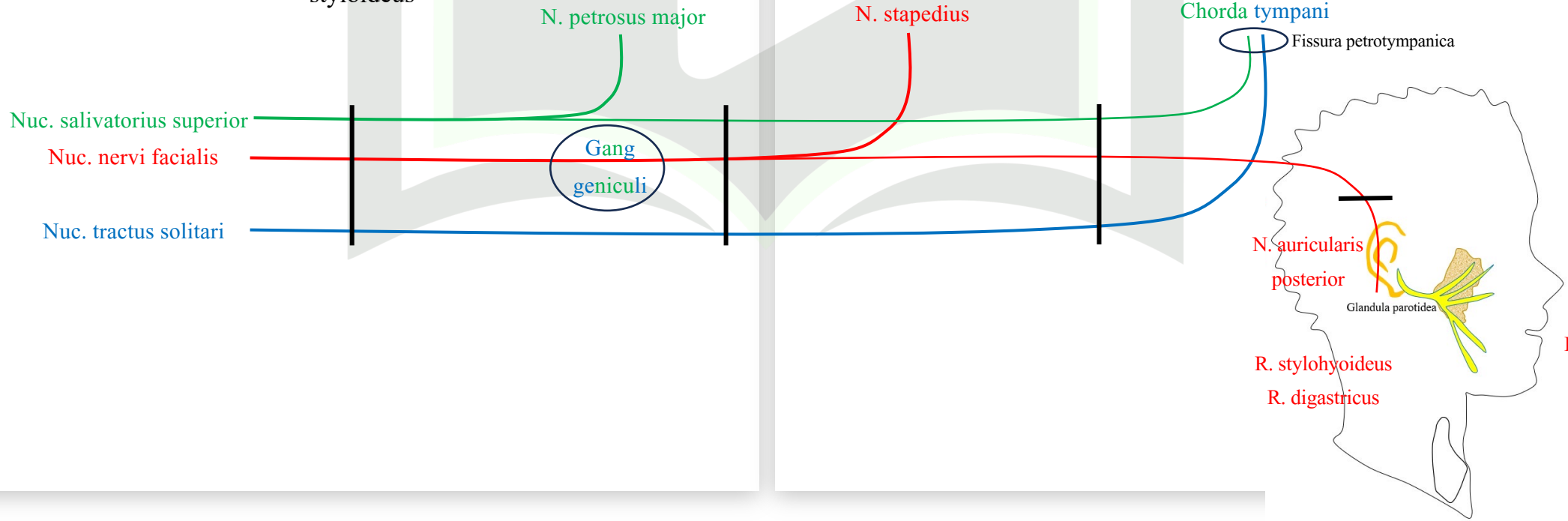

2024 EKİM DUS REFERANSLARI

ANATOMİ
UZM. DR. TAMER ÇELİK

  **dus
akademisi.com**



- **ANATOMİ KONU KİTABI 6/6**



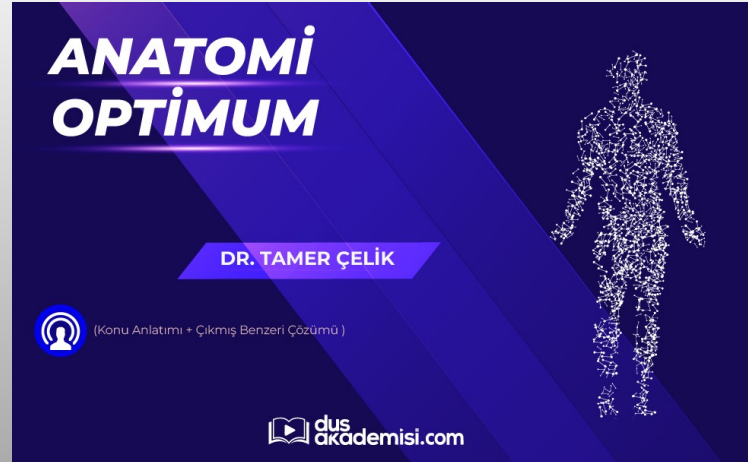

- **ANATOMİ VIDEO PAKETİ 6/6**



- **ANATOMİ SORU KAMPI 6/6**